



# IMAGE QUIZ

อุทัยวรรณ คงคานินทร์ พ.บ.\*, วรนาฏ รัตนากร พ.บ.\*\*

**Uthaiwan Khongkhanin M.D.\*, Woranart Ratanakorn M.D.\*\***

เด็กหญิงไทย อายุ 14 ปี ภูมิลำเนา จ.ระยอง  
มาด้วยบวม น้ำหนักขึ้น 5 กิโลกรัม 2 สัปดาห์ก่อนมาโรงพยาบาล  
PE: T 36.4 C, PR 76/min, RR 20/min, BP 127/82 mmHg  
Puffy eyelid, Pitting edema both legs 3+  
Heart and lung: normal  
UA: Protein 4+, RBC>100/HPF with dysmorphic RBC  
Urine Protein to creatinine ratio (UPCR) 8 mg/mg  
Cr 0.73 mg/dL, C3 169 mg/dL (normal)  
ผู้ป่วยได้รับการทำ renal biopsy ผลดังภาพ

Thai girl, 14 years old, domiciled in Rayong Province  
came with swelling, gained 5 kg in 2 weeks before coming to the hospital.

Physical examination:

T 36.4 C, PR 76/min, RR 20/min, BP 127/82 mmHg

Puffy eyelid, Pitting edema both legs 3+

Heart and lung: normal

Labaratory investigation

UA: Protein 4+, RBC>100/HPF with dysmorphic RBC

Urine Protein to creatinine ratio (UPCR) 8 mg/mg

Cr 0.73 mg/dL, C3 169 mg/dL (normal)

The patient underwent a renal biopsy with the results as shown in the picture.



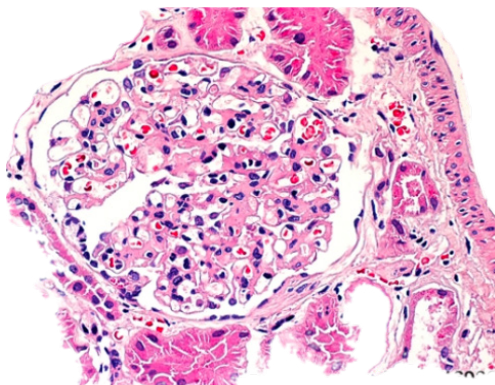

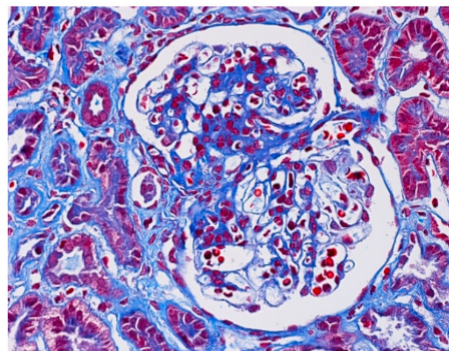

HX26-16933 Masson Trichrome



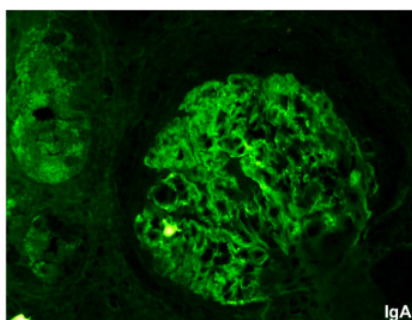

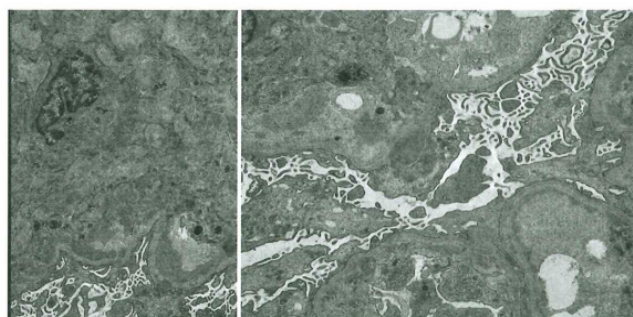

กรุณาดำเนินการตามข้อคำถามต่อไปนี้ให้เรียบร้อยก่อน 30 ตุลาคม 2569 เฉลยคำตอบใน วารสารโรงพยาบาลชลบุรี เล่ม 3/2569



## QUIZ

### คำถามสำหรับ IMAGE QUIZ

**อุทัยวรรณ กองคานินทร์ พ.บ., วรนาถ รัตนากร พ.บ.**

**Uthaiwan Khongkhanin MD, Woranart Ratanakorn M.D.**

คำถามที่ 1 จงให้การวินิจฉัย

คำตอบ

คำถามที่ 2 สิ่งที่พบจาก renal biopsy อะไรบ้างที่สนับสนุนการวินิจฉัยนี้

คำตอบ

คำถามที่ 3 จงให้การรักษาผู้ป่วยรายนี้

คำตอบ

1. Question 1: What is the diagnosis?

Answer:

2. Question 2: What are the findings of renal biopsy?

Answer:

3. Question 3: What is the most appropriated treatment for this patient

Answer:



## กระดาษคำตอบ ฉบับที่ 2/2569

ชื่อ น.พ./พ.ญ. ....นามสกุล.....อายุ.....ปี เลขที่ใบประกอบวิชาชีพ ว.....

☐ ร.พ.รัฐบาล ☐ ร.พ.เอกชน ☐ คลินิก ☐ อื่น.....

ที่อยู่เลขที่.....ซอย.....ถนน.....ตำบล.....

อำเภอ.....จังหวัด.....รหัสไปรษณีย์.....

เพิ่มเติมข้อความลงในกระดาษคำตอบ

### 1. เรื่อง Image Quiz

คำถามที่ 1 จงให้การวินิจฉัย

คำตอบ.....

คำถามที่ 2 สิ่งที่พบจาก renal biopsy อะไรบ้างที่สนับสนุนการวินิจฉัยนี้

คำตอบ.....

คำถามที่ 3 จงให้การรักษาผู้ป่วยรายนี้

คำตอบ.....

1. Question 1: What is the diagnosis?

Answer:.....

2. Question 2: What are the findings of renal biopsy?

Answer:.....

3. Question 3: What is the most appropriated treatment for this patient

Answer:.....

**โปรด!! ส่งกระดาษคำตอบของท่านมาที่**

วารสารโรงพยาบาลชลบุรี 69 หมู่ 2 ถนนสุขุมวิท ตำบลบ้านสวน อำเภอเมือง จังหวัดชลบุรี 20000  
ก่อนวันที่ 30 ตุลาคม 2569 ผู้ส่งกระดาษคำตอบจะได้รับวารสารฉบับต่อไปจำนวน 1 เล่ม





## เฉลยคำถาม ฉบับที่ 1 / 2569

### 1. เรื่อง Image Quiz

- ข้อที่ 1** Microcystic meningioma is a rare, WHO grade 1 (benign) tumor subtype (1.6% of meningiomas) defined by a “cobweb-like” histology with extensive microcystic spaces and stellate cells.
- ข้อที่ 2** Generally benign, these tumors often cause significant surrounding brain edema and have a higher risk of recurrence
- ข้อที่ 3** Several syndromes are associated with increased risk of meningiomas and include neurofibromatosis type 2 (NF2) and, rarely, nevoid basal cell carcinoma syndrome (Gorlin's syndrome)